

CUANDO EL RITMO DELATA AL MÚSCULO

Autores: J. Capella, M. Bergier, A. Orellano, E. Lillo, L. Lucas
Servicio de Cardiología | Hospital Italiano de Buenos Aires

Diagnostico de MCH tras hallazgo de BAV

01. Presentación

- **Masculino, 63 años.**
- **Clínica:** Astenia progresiva (1 año).
- **Ingreso:** BAV de alto grado.
- **Holter:** BAV 1° / Wenckebach. BAV 2:1
- Pausa crítica de 3.3 seg.
- **ETT:** espesores y función sistólica conservada

02. Hallazgos

- **ETT:** Deterioro sistólico moderado-severo.
- **CCG:** Sin lesiones significativas.
- **RMN:** MCH no obstructiva en fase "burn out"



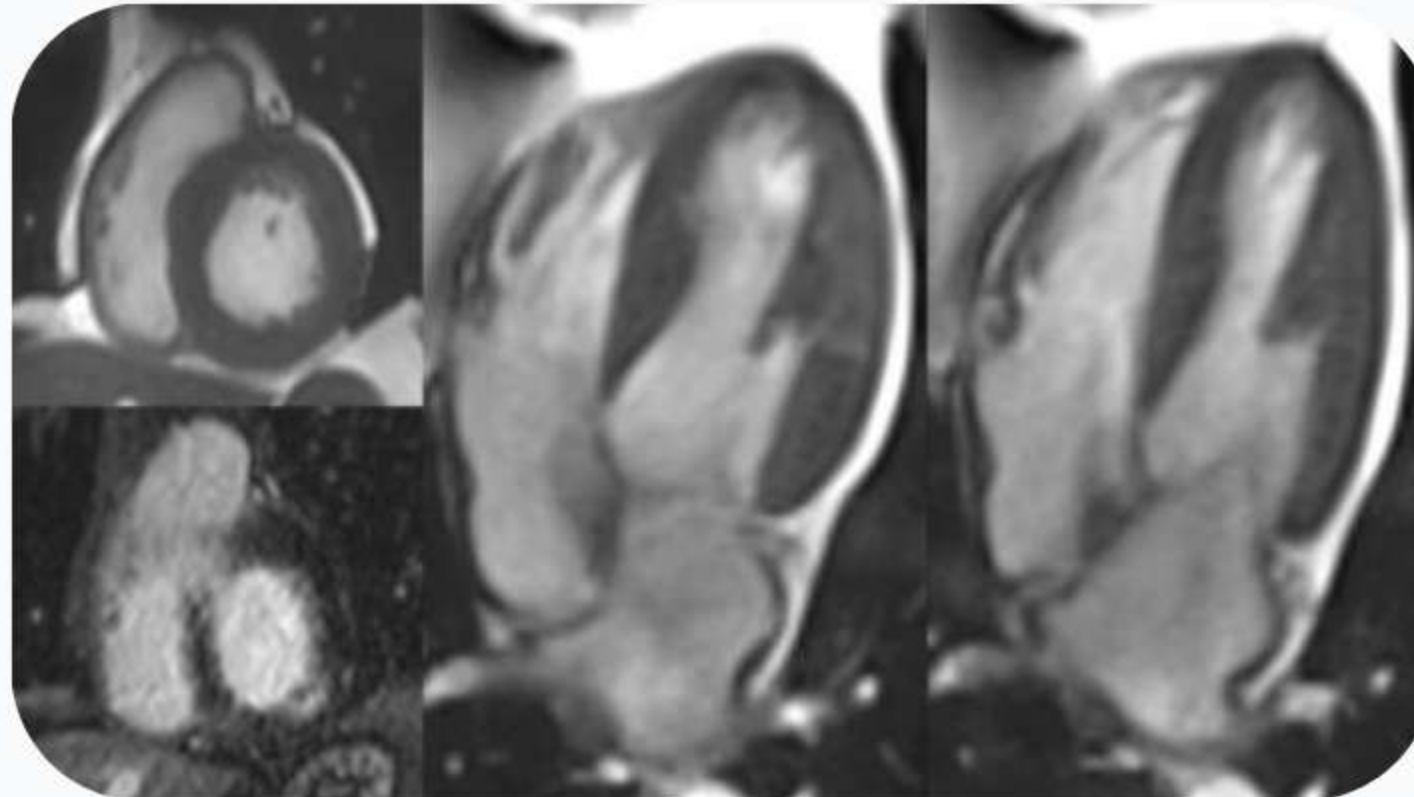

03. Resolución

CONDUCTA TERAPÉUTICA

- Implante de **TRC-D**, amiodarona y terapia antiremodelado

MENSAJE CLAVE

Los trastornos de conducción (BAV) son una presentación **infrecuente pero posible** de la Miocardiopatía Hipertrófica en fase "burn-out" (dilatada).