

ESTIMULACIÓN FISIOLÓGICA COMO HERRAMIENTA DIAGNÓSTICA Y TERAPÉUTICA EN UN PACIENTE CON DETERIORO VENTRICULAR DE CAUSA INCIERTA

Estefania, Mestrallet, Hernan Musciatti, Santiago Sánchez de Bustamante, Gustavo Maid

PRESENTACIÓN DEL CASO



81 años

Hipertensión arterial
Dislipemia

Mieloma múltiple (estuvo bajo tratamiento con ciclofosfamida, + bortezomib + dexametasona. Mantenimiento con ixazomib

2014



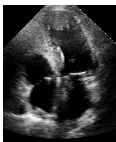

Deterioro de la FEY con recuperación posterior

2026



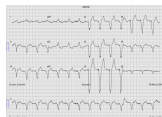

Colocación de MCP por BAV
Estimulación ventricular 98%
QRS 188 ms

DETERIORO DE LA FUNCIÓN SISTÓLICA:

INFILTRATIVA VS MIOCARDIOPATÍA SECUNDARIA A ESTIMULACIÓN

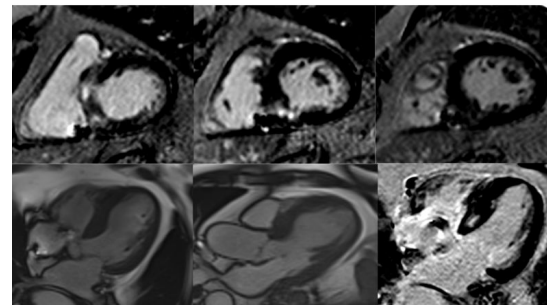

FEY 25% Fibrosis focal y difusa. Sin patrón compatible con amiloidosis

¿TRC O ESTIMULACIÓN FISIOLÓGICA?

Upgrade a estimulación de rama izquierda

Disnea + edemas en miembros inferiores



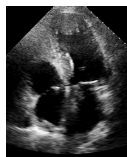

FEY 35%



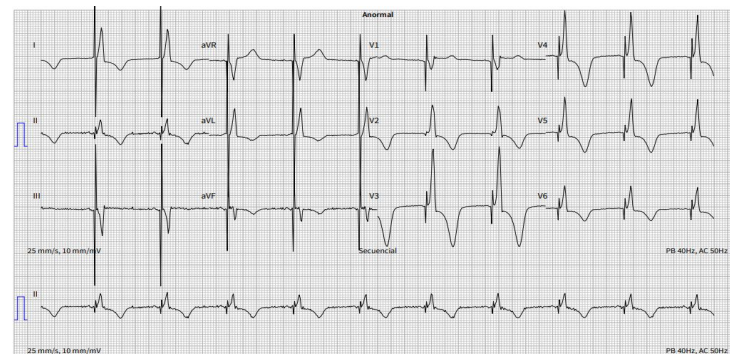

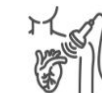

FEY 45%